Arritmias Cardíacas



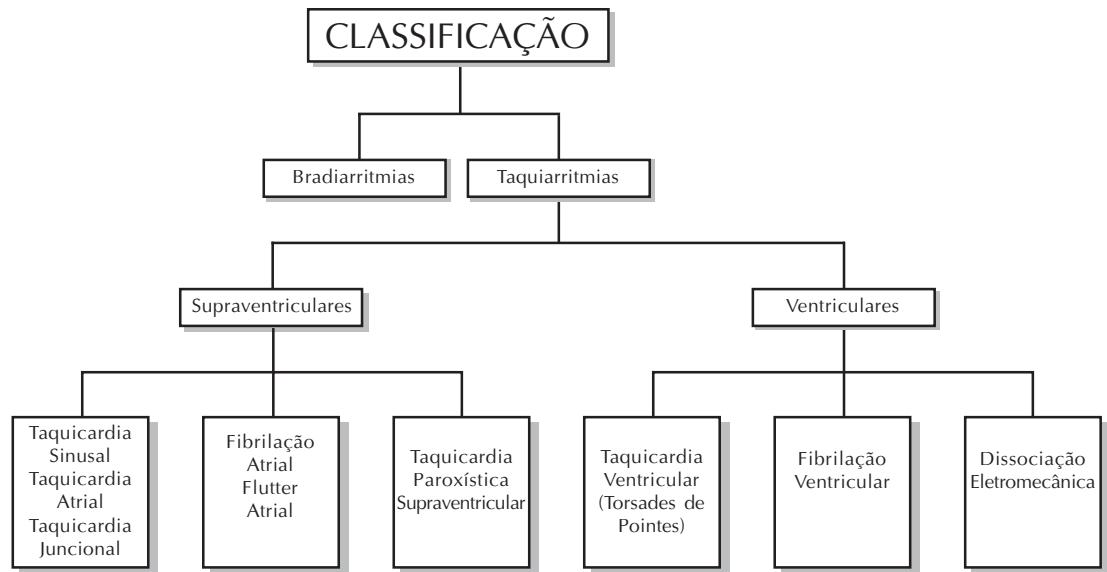

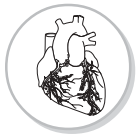

Estratégia Diagnóstica nas Taquiarritmias





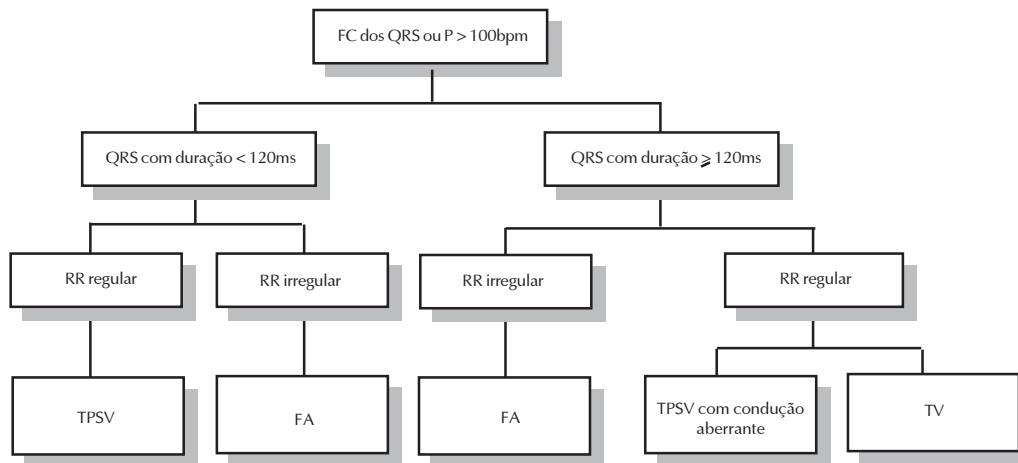

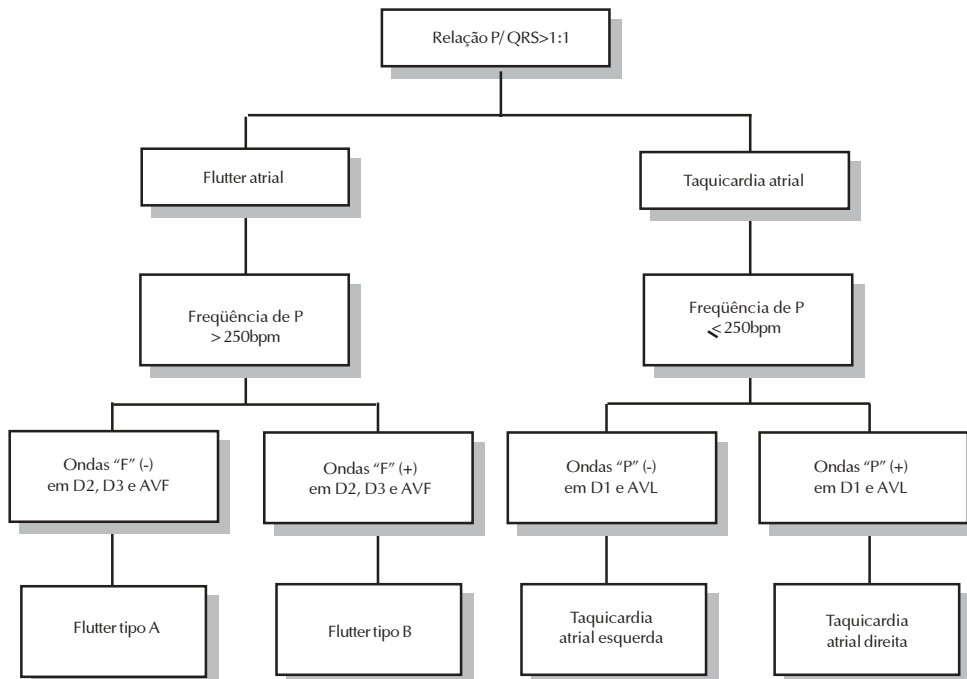

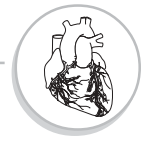

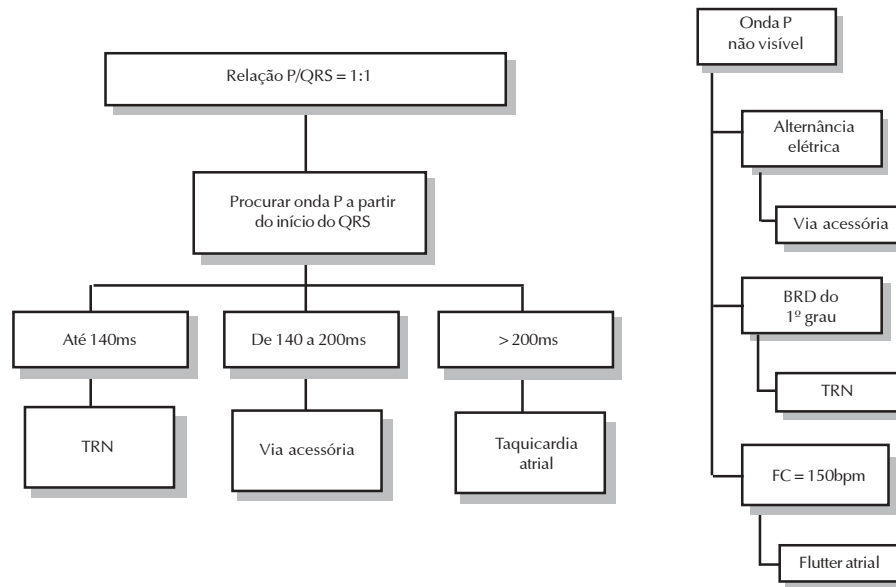

TRN = Taquicardia por reentrada nodal





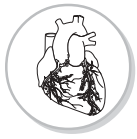

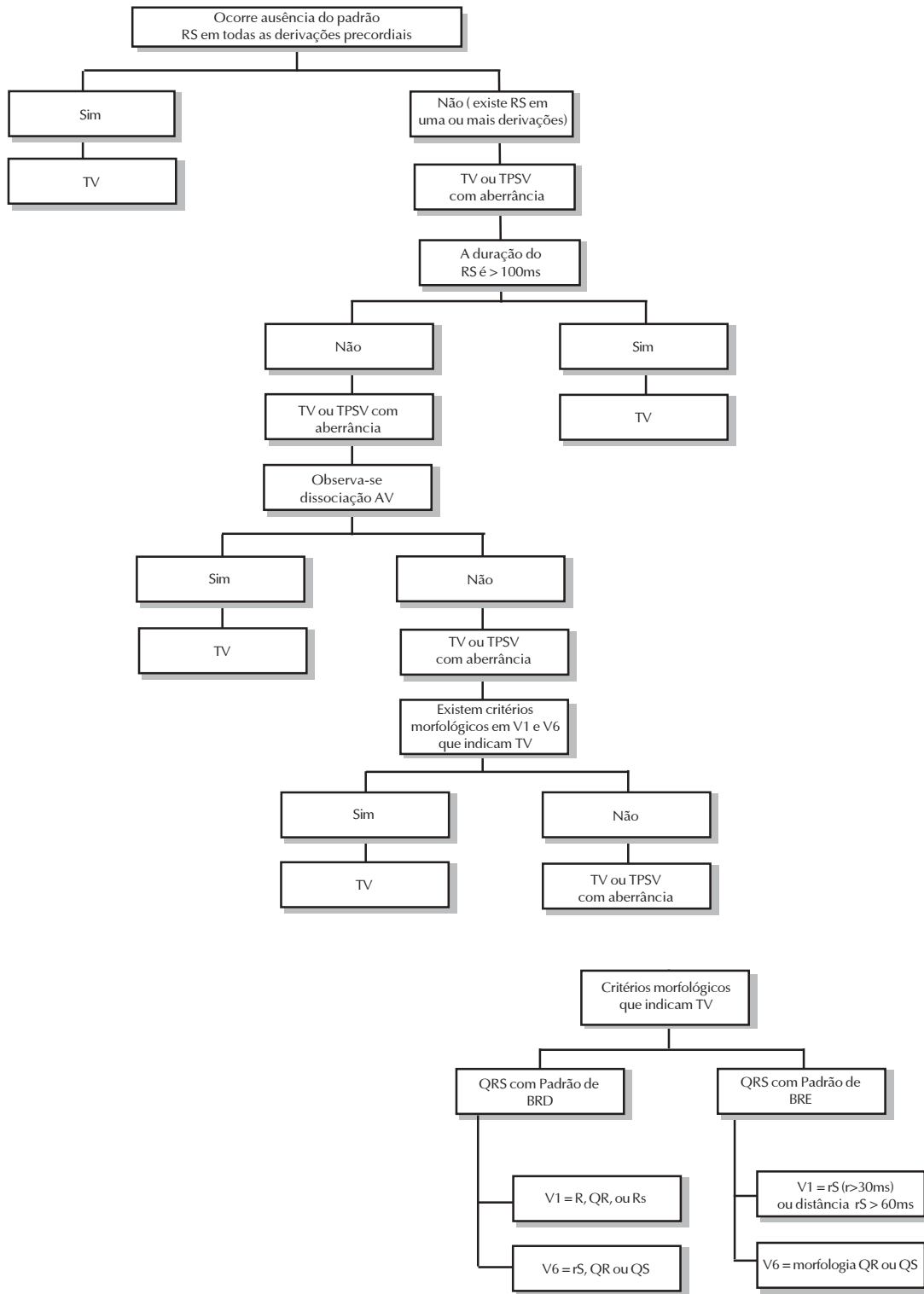

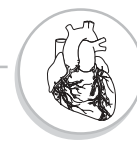

ESTRATÉGIA DIAGNÓSTICA NAS TAQUIARRITMIAS

Critério de Brugada	Sensibilidade (%)	Especificidade (%)
• Ausência de RS em derivações precordiais	21	100
• RS > 100ms	66	98
• Dissociação A-V	82	98
• Morfologia de BRD/BRE em derivações s V1/V2-V5/V6		
■ Presente (TV)	98,7	96,5
■ Ausente (TPSV com QRS largo)	96,5	98,7

NÃO ESQUECER JAMAIS

- As manobras vagais podem servir para o diagnóstico e terapêutica das taquicardias.
- A massagem do seio carotídeo é contra-indicada em pacientes portadores de sopros carotídeos ou história de doença vascular.
- Não indique verapamil em portadores de TPSV com QRS largo.
- A menos que o emergencista tenha experiência em interpretação do ECG, deve evitar o uso de critérios clínicos e eletrocardiográficos para o diagnóstico diferencial entre a TPSV com aberrância de condução da TV.
- Não esquecer de sincronizar a cardioversão elétrica nas TPSV e nas TV com pulso.
- Toda TV sintomática - dispnéia, precordialgia, tontura, hipotensão e alteração do nível de consciência, deve ser considerada, na abordagem inicial, a cardioversão elétrica.



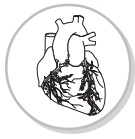

Estratégia Diagnóstica e Terapêutica das Taquiarritmias

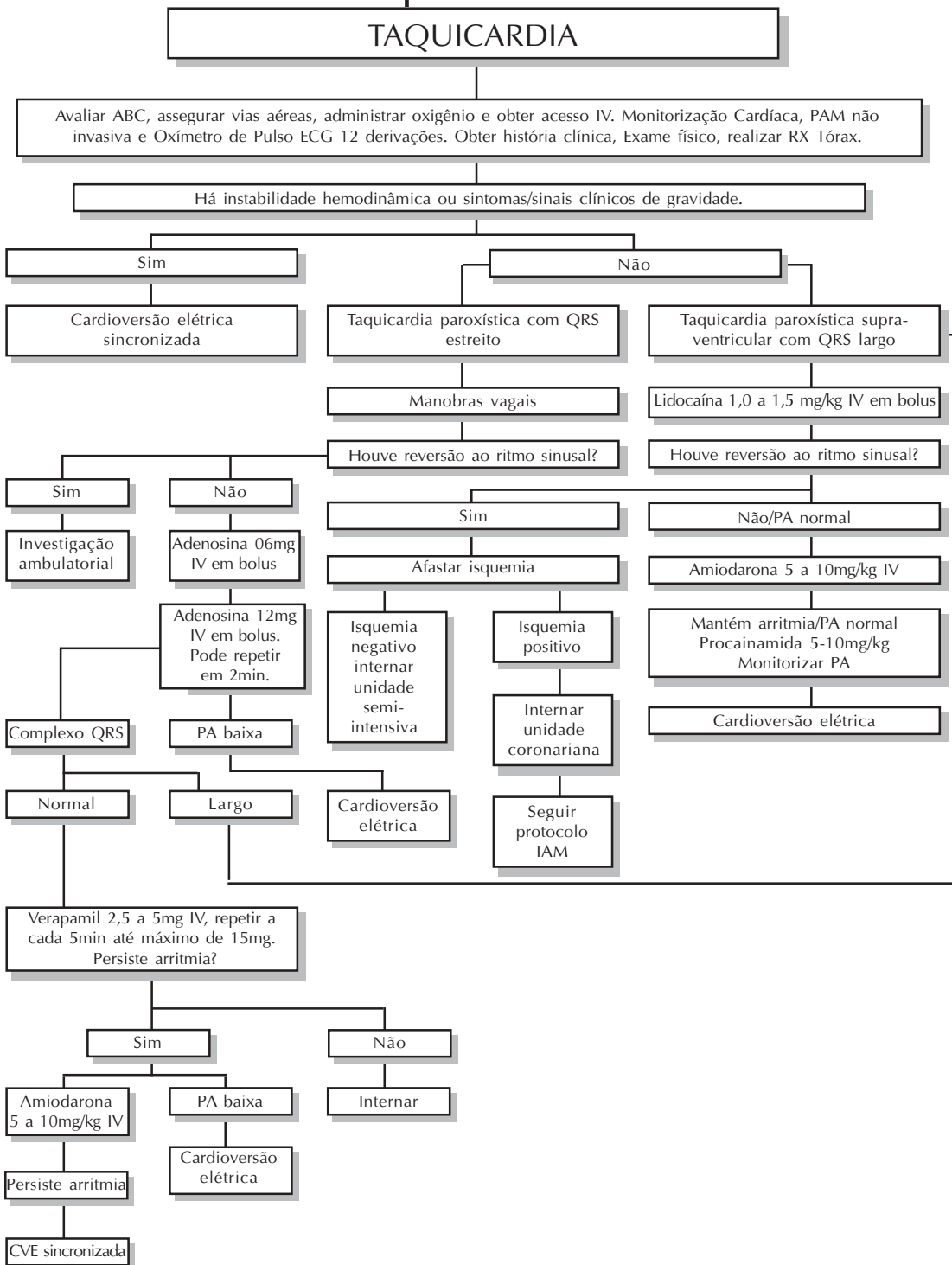

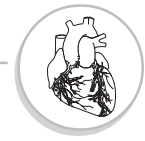

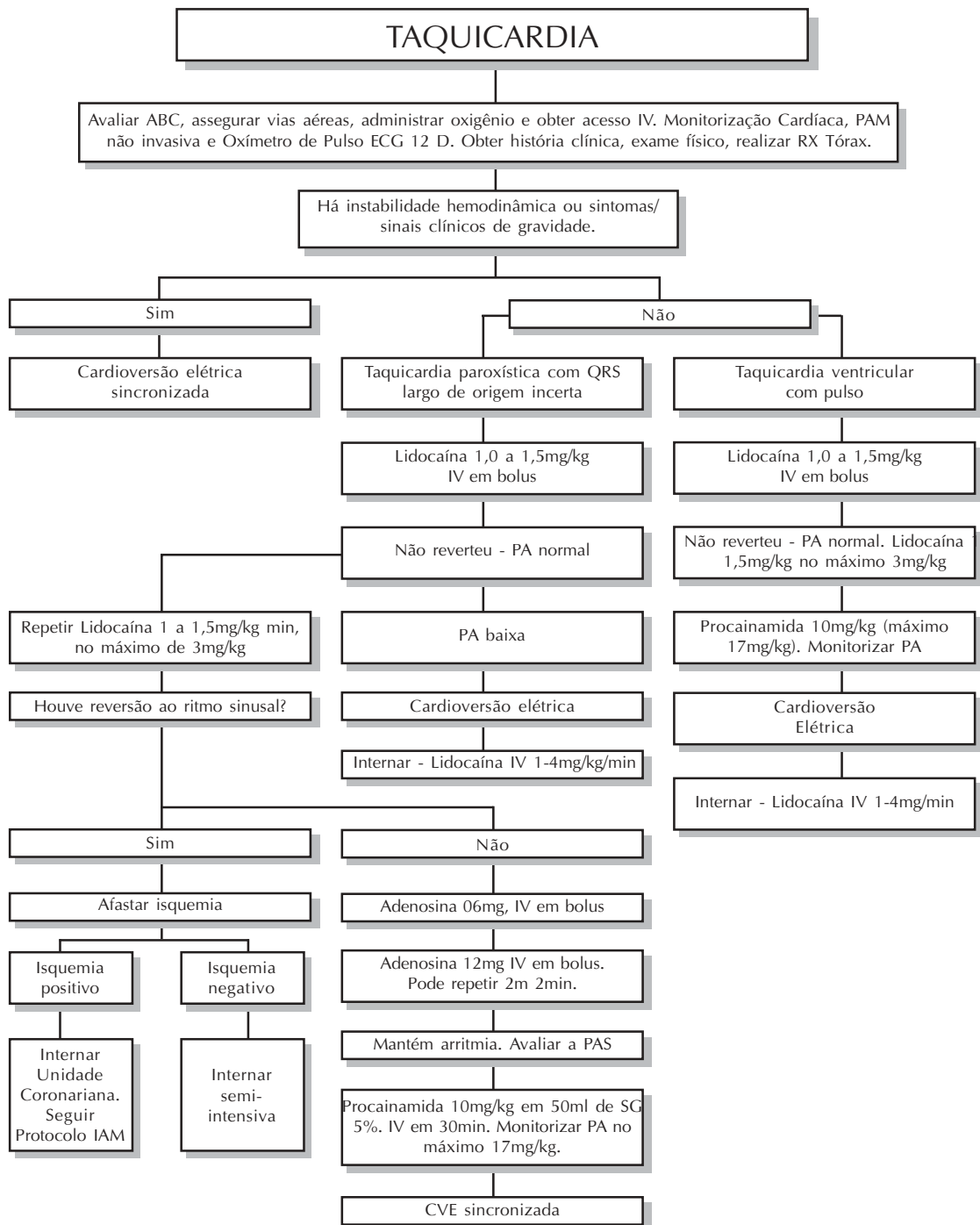

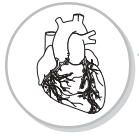

Bradicardia





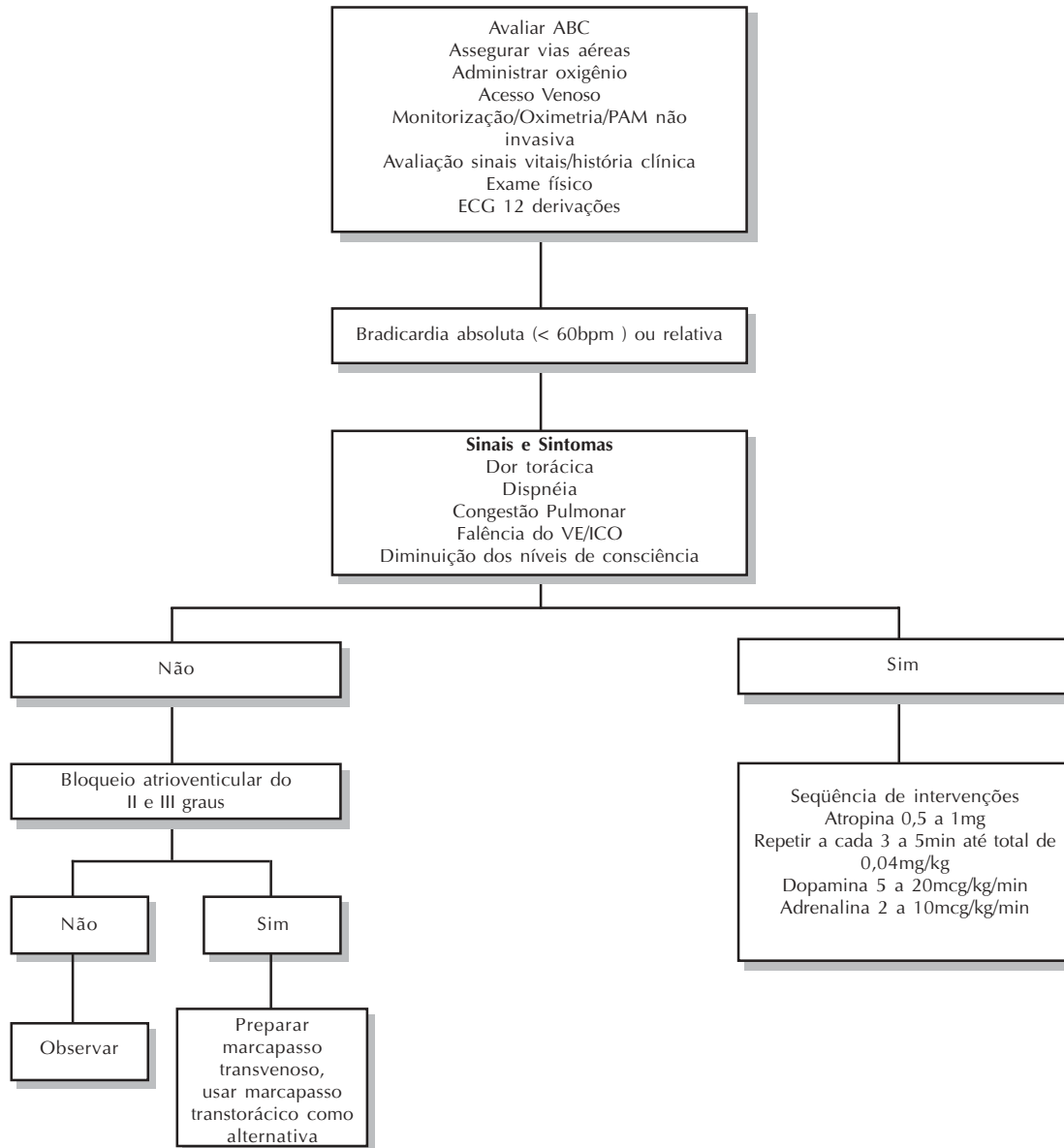

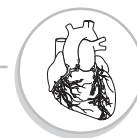

Bradiarritmia



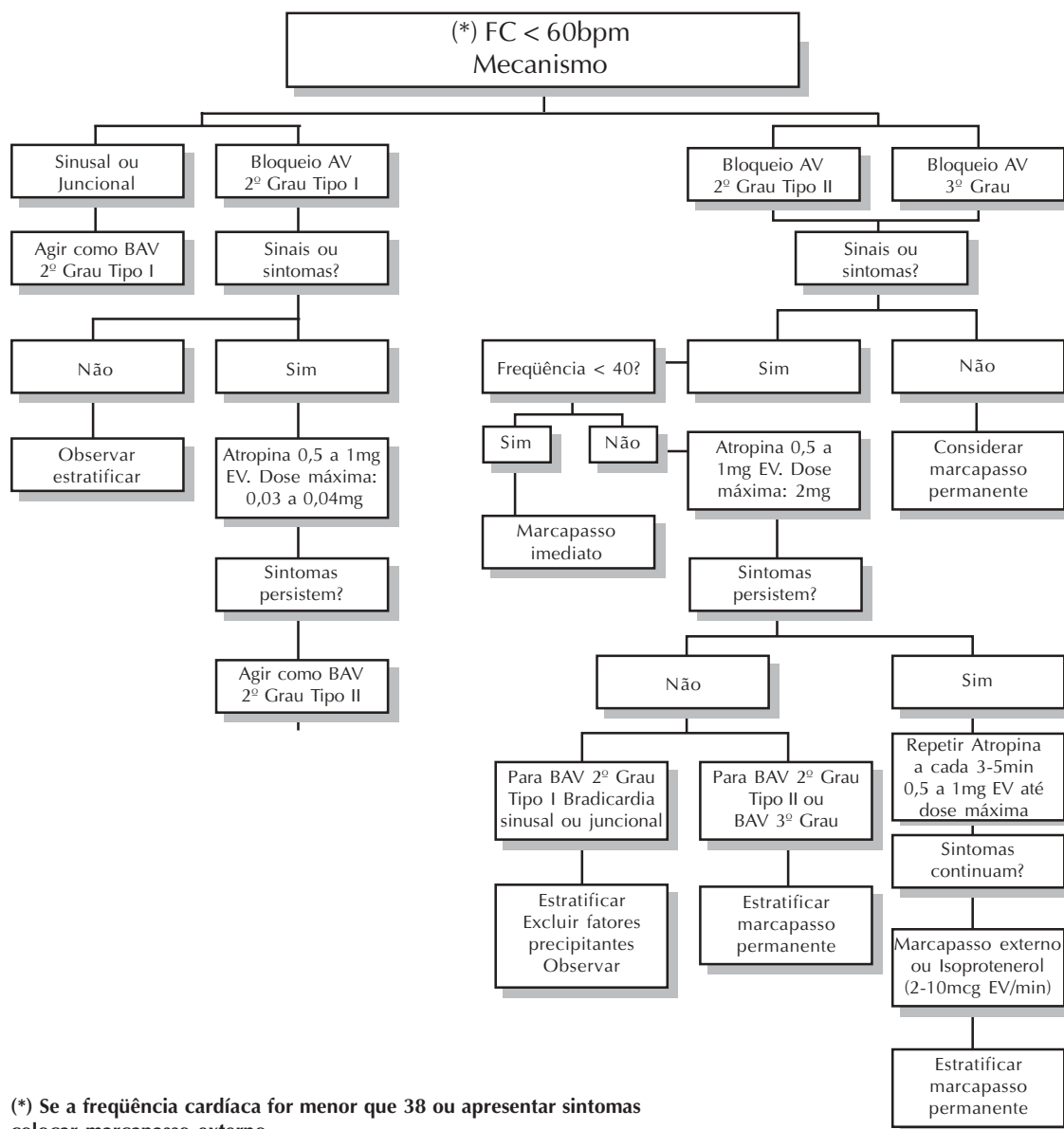

(*) Se a frequência cardíaca for menor que 38 ou apresentar sintomas colocar marcapasso externo.

ATENÇÃO:

As extra-sístoles ventriculares no BAV de terceiro grau não são de risco e contribuem para manutenção do débito. O seu desaparecimento pode ser acompanhado de desestabilização do paciente e necessidade de marcapasso imediato.