Traumatismo Crânioencefálico (TCE)



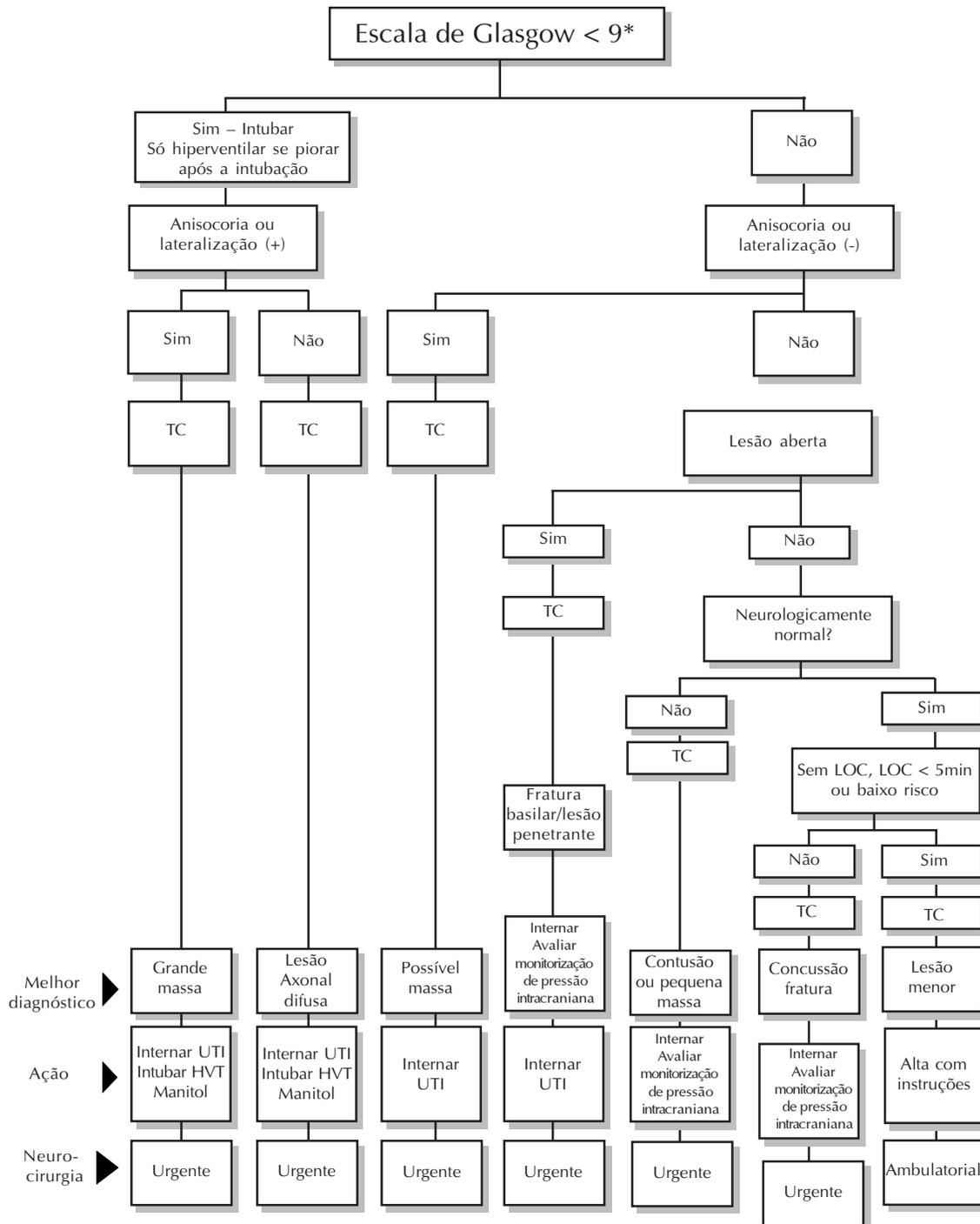

* Intubar, hiperventilar se Glasgow cair após intubação mantendo PaCO₂ entre 25 e 35.

- LOC – Perda de consciência
- HVT – Hiperventilação





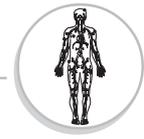

Risco Relativo de Lesão Intracraniana

Grupo de Risco

BAIXO	MODERADO	ALTO
Assintomático	Mudança de consciência	Consciência deprimida
Cefaléia	Cefaléia progressiva	Sinal focal
Tontura	Intoxicação por álcool ou outras drogas	Fratura com afundamento
Consciência deprimida	Idade < 2 anos	
Laceração de couro cabeludo	Convulsão	
Contusão de couro cabeludo	Vômito	
Ausência de critério moderado a alto risco	Amnésia	
	Trauma múltiplo	
	Lesão facial séria	
	Sinais de fratura basilar	
	Possível penetração cerebral	
	Possível fratura com afundamento	
	Suspeita de agressão infantil	